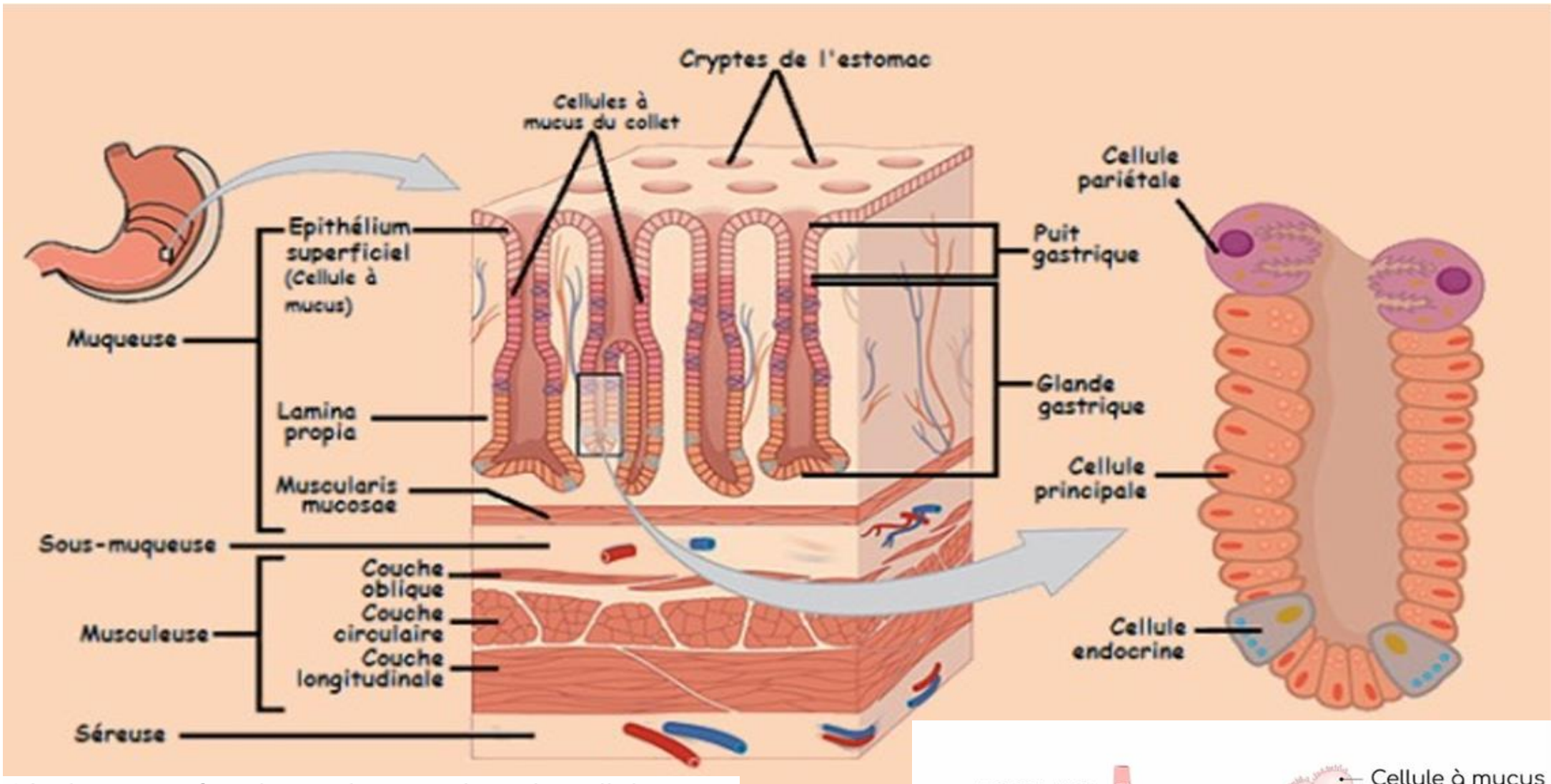




L'estomac présente quatre couches de cellules que l'on retrouve dans toute la structure digestive :

- La **séreuse ou adventice** : membrane conjonctive recouverte d'un tissu épithélial qui se confond avec le péritoine viscéral,
- La **musculaire gastrique**, constituée de trois couches de fibres musculaires assurant les contractions et le péristaltisme de l'estomac,
- La **sous-muqueuse**, qui donne passage aux vaisseaux sanguins et lymphatiques ainsi qu'aux terminaisons nerveuses,
- La **muqueuse**, formée d'un épithélium riche en cellules glandulaires dont la structure dépend du segment considéré.

